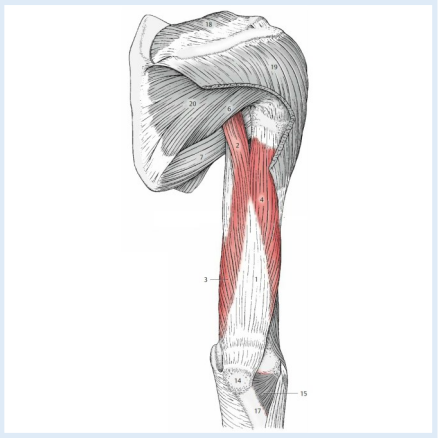
Triceps brachialis : caput longum, mediale, laterale



Autres noms	*Triceps brachial : chef long, médial, latéral*
Région(s) (sous-région)	Coude (Postérieur)
Articulation(s)	G/H H/U
Origine	Caput longum : Tuberculum infragleniodale Caput mediale : Face dorsale de l'humérus et septum intermusculaire Caput laterale : Face latérale de l'humérus (sous le tuberculum majus)
Trajet	Caput mediale : la plus profonde (contre l'humerus) Caput laterale : latérale Caput longum : médiale
Insertion	Olécrâne de l'ulna et capsule articulaire postérieure
Innervation	C7, C8 (C6-T1) / N. radialis
Fonction(s) (princ./sec.)	H/U : EXT G/H : EXT
Palpation / Tests	
Remarques	Dans les épicondylopathies latérales, le triceps brachialis est à checker (balance des forces entre triceps brachialis et extenseurs poignet/doigts). Le n. radialis traverse le triceps brachialis dans l'arcade tricipitale.