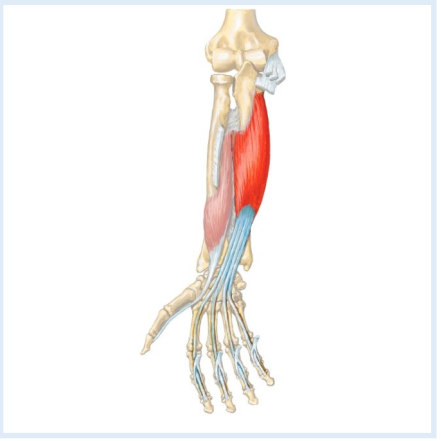
Flexor digitorum profundus



Autres noms	*Fléchisseur profond des doigts*
Région(s) (sous-région)	Coude (Antérieur)
Articulation(s)	Doigts, Carpe
Origine	Faces antérieure et médiale de l'ulna (2/3 proximaux) Membrana interossea antebrachii
Trajet	Les 4 tendons passent dans le canal carpien puis s'étalent. Au niveau de la MCP, ils passent au-travers du m. Flexor digitorum superficialis.
Insertion	Face palmaire P3 II à V.
Innervation	C8 (C8-T1) / Partie médiale : N. ulnaris Partie latérale : N. medianus
Fonction(s) (princ./sec.)	IPD FLEX
Palpation / Tests	
Remarques	