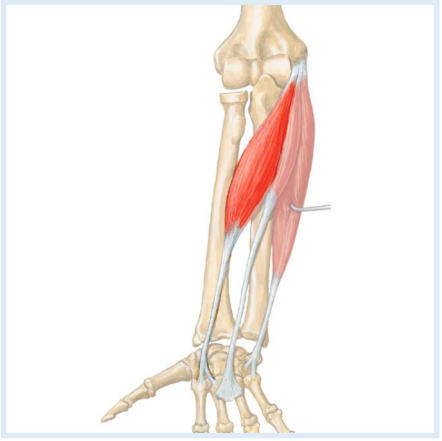
Flexor carpi radialis



Autres noms	*Fléchisseur radial du carpe*
Région(s) (sous-région)	Coude (Antérieur)
Articulation(s)	Carpe (H/U)
Origine	Face antérieure de l'epicondyleus medialis & septum intermusculaire antebrachialis medialis
Trajet	Se transforme en tendon dès la 1/2 de l'avant-bras.
Insertion	Face palmaire des métacarpiens II (& parfois III).
Innervation	C7 (C6-C7) / N. medianus
Fonction(s) (princ./sec.)	Carpe : FLEX, Incl. Radiale
Palpation / Tests	
Remarques	