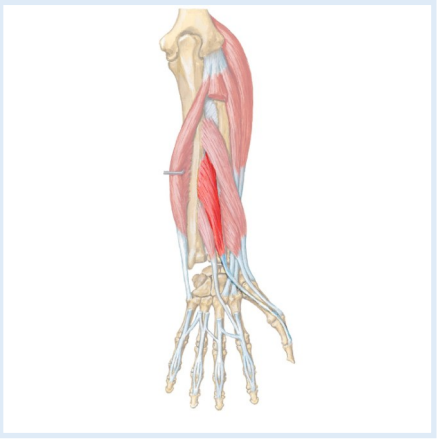
Extensor pollicis longus



Autres noms	*Long extenseur du pouce*
Région(s) (sous-région)	Coude (Postérieur)
Articulation(s)	Pouce
Origine	Face dorsale de l'ulna (1/3 moyen) Membrana interossea antebrachii
Trajet	Passe sous le rétinaculum des extenseurs
Insertion	Face dorsale de la bae de P2 du pouce.
Innervation	C8 (C7-C8) / N. radialis (rameau profond)
Fonction(s) (princ./sec.)	Pouce : IP EXT
Palpation / Tests	
Remarques	