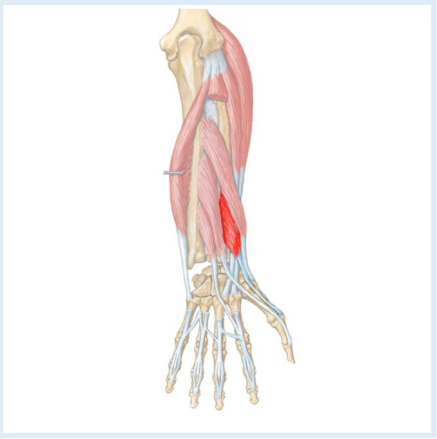
## Extensor pollicis brevis



| | |
|---|---|
| *Autres noms* | *Court extenseur du pouce* |
| **Région(s)** (sous-région) | Coude (Postérieur) |
| **Articulation(s)** | Pouce |
| **Origine** | Face postérieure du radius<br>Membrana interossea antebrachii |
| **Trajet** | Corps fin, son tendon passe sous le rétinaculum des extenseurs |
| **Insertion** | Face dorsale de la base de P1 du pouce. |
| **Innervation** | C8 (C7-C8) / N. radialis (rameau profond) |
| **Fonction(s)** (princ./sec.) | MCP : EXT<br>TMC : ABD |
| **Palpation / Tests** | |
| **Remarques** | |