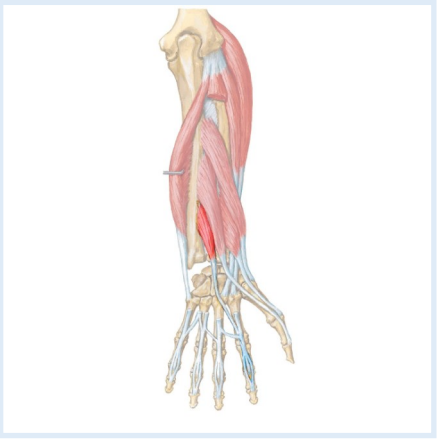
Extensor indicis



Autres noms	*Extenseur de l'index*
Région(s) (sous-région)	Coude (Postérieur)
Articulation(s)	Pouce
Origine	Face postérieure de l'ulna (1/3 distal) Membrana interossea antebrachii
Trajet	Passe sous le rétinaculum des extenseurs
Insertion	Fusionne avec le tendon II du M. Extensor digitorum au niveau de la MCP II
Innervation	C8 (C7-C8) / N. radialis (rameau profond)
Fonction(s) (princ./sec.)	Doigt II : EXT (renforce le M. Extensor digitorum)
Palpation / Tests	
Remarques	