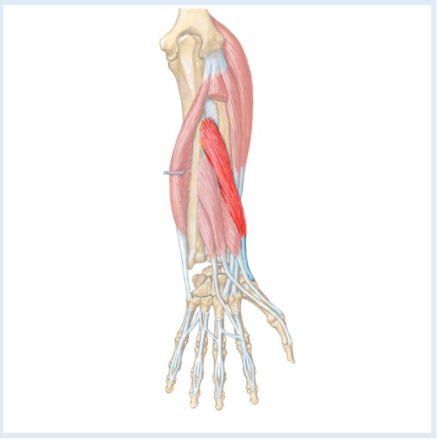
Abductor pollicis longus



Autres noms	*Long abducteur du pouce*	
Région(s) (sous-région)	Coude (Postérieur)	
Articulation(s)	Pouce (carpe)	
Origine	Face postérieure de l'ulna, membrana interossea antebrachii, face postérieure du radius (1/4 moyen).	
Trajet	Tendon passe sous le rétinaculum des extenseurs	
Insertion	Base du métacarpien I	
Innervation	C8 (C7-C8) / N. radialis (rameau profond)	
Fonction(s) (princ./sec.)	Pouce : ABD, EXT	Carpe : Incl. Radiale
Palpation / Tests		
Remarques		